Fractures des autres os du carpe

Rares.



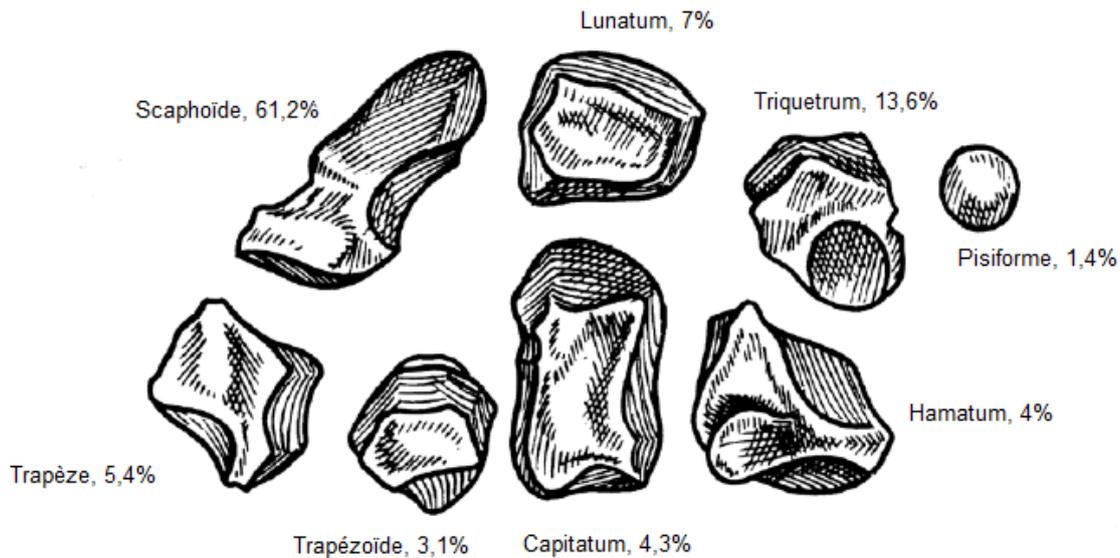

Prise en charge globale → Ambulatoire

- ◆ Immobilisation par manchette
- ◆ Scanner dans les 10 jours si non réalisable aux Urgences
- ◆ CPU à J10
- ◆ Information au patient :
 - Non déplacée : immobilisation 4 à 6 semaines
 - Déplacée : possibilité de stabilisation chirurgicale

Quelques particularités

- ◆ Triquetrum : faussement bénigne, souvent associée à d'autres lésions (luxation péri-lunaire ++)
- ◆ Lunatum : éliminer une lésion du ligament scapho-lunaire ++
- ◆ Capitulum : souvent associée à d'autres lésions (luxation péri-lunaire trans-scapho-capitale ++)
- ◆ Trapèze :
 - Fracture verticale → PEC identique aux fractures de Bennet
 - Fracture horizontale → Manchette type scaphoïde
- ◆ Hamatum :
 - Fracture du corps : isolée / associée à une luxation carpo-métacarpienne
 - Fracture du processus unciforme : golf & tennis ++

Arrachements = Témoins d'une lésion ligamentaire grave