Fractures des phalanges (doigts longs)

Fractures des phalanges proximales P1 – P2

Base / Diaphyse / Col / Tête

❖ Prise en charge :



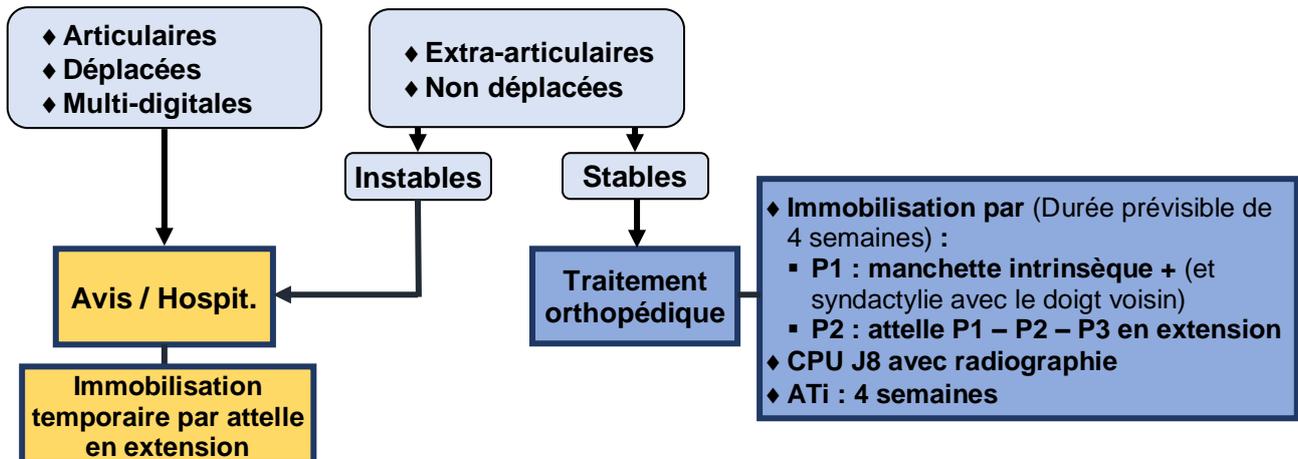

Cas particulier : Fracture – Avulsion de la plaque palmaire de P2

- ♦ = Fracture marginale antérieure
- ♦ **Grave : IPP = articulation de la prise**
- ♦ Prise en charge (cf. entorse de l'IPP)
 - Non déplacée : Attelle P1 – P2 pendant 15 jours, CCO à J15 avec radiographies
 - Déplacée +/- subluxation : Avis / Hospitalisation

Fractures de la phalange distale P3



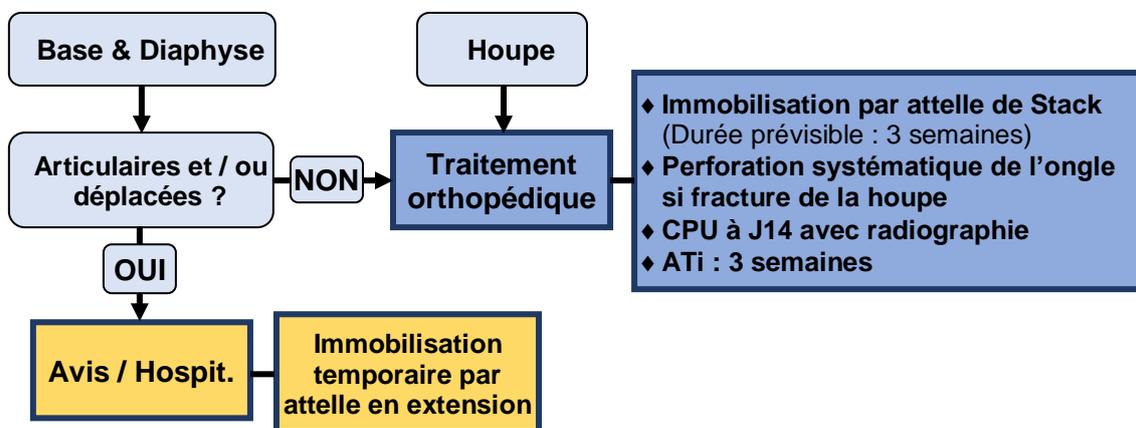

Plaie de la pulpe avec fracture de la houpe = Hospitalisation

**Cas particuliers : Mallet-Finger et Jersey-Finger
→ Cf Lésions tendineuses**

Information du patient (P1 – P2 – P3)

- ♦ Auto-rééducation immédiate des doigts et articulations non immobilisés
- ♦ Séquelles : Raideur, déplacement secondaire avec trouble rotatoire et pseudarthrose