# Fractures du scaphoïde carpien

Fracture du carpe la plus fréquente.  
Jeune / haute cinétique, mécanisme indirect ++.

## Classification (Schernberg)

- ◆ Type I : Fracture polaire
- ◆ Type II et III : Fractures corporéales (II : hautes, III : basses)
- ◆ Type IV : Fractures trans-tubérositaires
- ◆ Type V : Fractures du pied
- ◆ Type VI : Fractures du tubercule distal



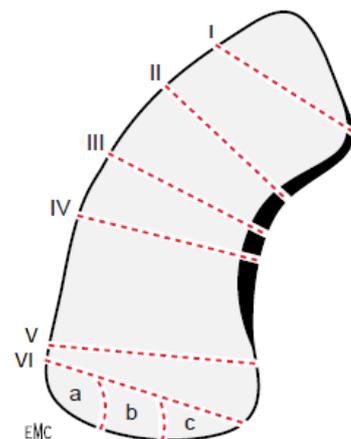

**Imagerie → Radiographie →** Poignet face, profil & 3/4s

## Vérifier l'absence...

- ❖ ... de lésions associées
  - ◆ Luxation péri-lunaire du carpe ++
  - ◆ Fracture du scaphoïde controlatéral
  - ◆ Fracture de la tête radiale

❖ ... de complications → Aucune

## Prise en charge



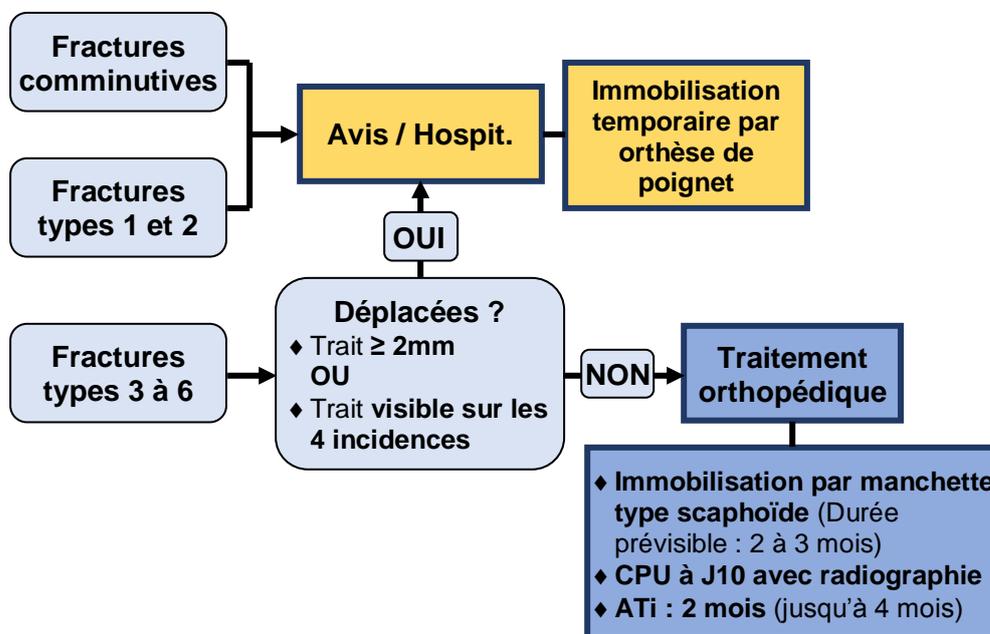

### Information du patient

- ◆ Possibilité de traitement chirurgical secondaire en fonction de l'évolution (cal vicieux, pseudarthrose)
- ◆ Séquelles : algodystrophie ; raideur ; pseudarthrose (tabagique ++ ) avec arthrose, perte de force, douleur