

# Traumatismes de la cheville

## Fracture de cheville

Le diagnostic repose sur un bilan radiographique standard face profil de cheville.

Le traitement est en général chirurgical.

- ◆ Lorsqu'il existe une luxation associée, cette luxation devra être réduite en urgence car il existe un risque de contusion cutanée qui peut secondairement contre-indiquer l'intervention chirurgicale. Pendant qu'un aide maintient le genou fléchi, faire la manœuvre d'arrache botte ; placer une attelle cruro-pédieuse plâtrée ou en résine, et demander de nouveaux clichés.
- ◆ Lorsque la fracture est peu déplacée et non luxée, l'intervention peut être différée.



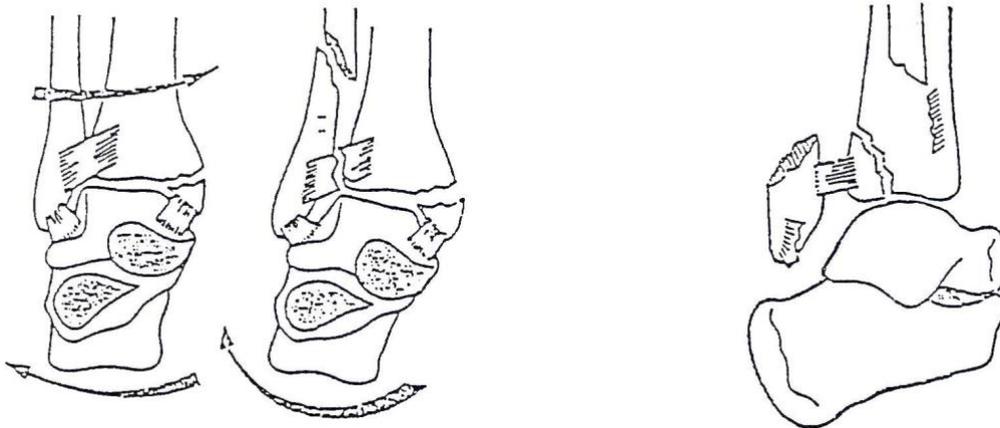

*Mécanisme de la fracture par pronation  
Rotation externe sus-ligamentaire (face)*

*(profil)*

AT : 3 mois.

## Fracture de la malléole externe isolée

Hospitalisation ou avis du chirurgien de garde : le traitement sera orthopédique. Si attelle postérieure, traitement anti-coagulant et reconvoquer à J7 pour confection d'un plâtre circulaire.

AT : 45 jours.